

In the name of Allah, the Most Gracious, the Most Merciful



#### Copyright disclaimer

"La faculté" is a website that collects medical documents written by Algerian assistant professors, professors or any other health practicals and teachers from the same field.

Some articles are subject to the author's copyrights.

Our team does not own copyrights for the most content we publish.

"La faculté" team tries to get a permission to publish any content; however , we are not able to be in contact with all authors.

If you are the author or copyrights owner of any kind of content on our website, please contact us on: [facadm16@gmail.com](mailto:facadm16@gmail.com) to settle the situation.

All users must know that "La faculté" team cannot be responsible anyway of any violation of the authors' copyrights.

Any lucrative use without permission of the copyrights' owner may expose the user to legal follow-up.



# Œsophagites

F OUDJIDA  
CHU BENI MESSOUS

# Rappels:

- Histologique:
  - Muqueuse
  - Musculaire muqueuse
  - sous muqueuse: qq glandes
  - Musculeuse
  - Adventice
- NB: L'œsophage se continue par l'estomac en endoscopie changement de la muqueuse:
- Malpighienne: blanc nacré
- Glandulaire (cardiale): rosé

# Rappel anatomique:



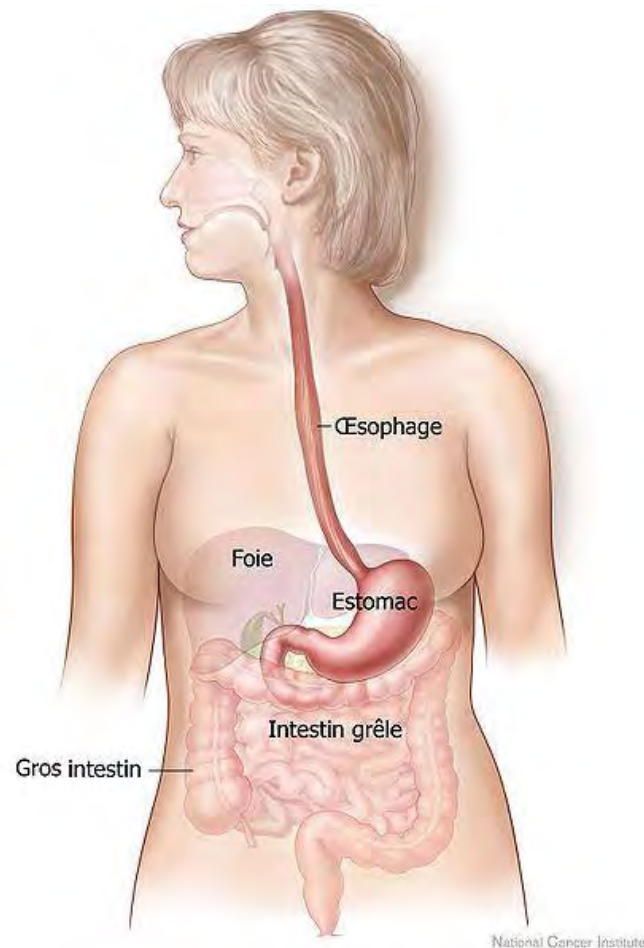

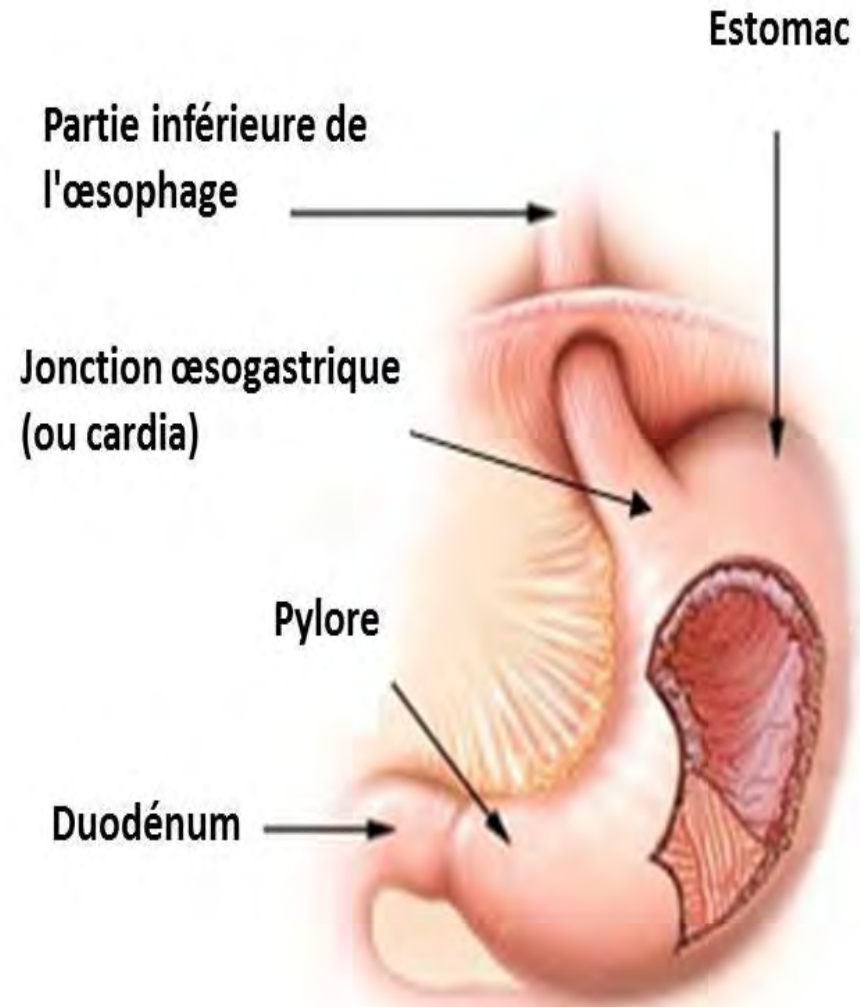

# Rappel histologique:



- 1 : la muqueuse\*, comprenant l'épithélium\*, la lamina propria\* et la musculaire-muqueuse\* (8).  
2 : La sous-muqueuse\*, contenant les glandes œsophagiennes (9).  
3 : La tunique musculueuse, dont 5, 6 et 7 constituent différentes couches de muscles.  
4 : L'adventice.

# Œsophagites

- Lésions inflammatoires de l'œsophage dominé par l'œsophagite peptique ou liées à un RGO dues à:
- Hernies hiatales
- Brachy-œsophage
- Endobrachy-œsophage (œsophage de Barrett)

# Etiologies:

- Caustiques
- Agents physiques: chaud, froid
- Médicamenteuses: ATB(Doxycycline), AINS,.....
- Œsophagites spécifiques:
  - Herpétiques
  - Tuberculose
  - Maladie de CROHN
  - Syphilis

# Anatomie pathologique

- Aigues: œdème, érosion, ulcère
- Chroniques: Fibrose localisée devient étendue puis sténose associée à un infiltrat inflammatoire lympho plasmocytaire.
- Complication: perforation, hémorragie.